23. 복부 방사선해부학 / 복부영상진단 입문

진단의 기본 · 2025, 2024, 2023, 2022, 2021, 2020년 기출 · 총 10문항 · 문제만 수록 (정답 표시 없음)

2025년 담당 염헌규

2025년 시험 12번 · 출제자 염헌규

1. 복부 초음파 검사에 대한 설명으로 맞는 것은?

① 공기가 들어있는 위장관을 검사하기 적합하다.
② 영상유도하의 간 조직 검사에 유용하다.
③ 자기장을 이용하기 때문에 인체에 무해하여 정기적인 추적 검사에 유용하다.
④ 검사자에 따른 정확도 차이가 적어서 객관적인 검사이다.
⑤ 장비가 크고 이동이 어려워서 병상에서 바로 검사하기는 어렵다.

2024년

2024년 시험 14번 · 출제자 염헌규

2. 복부 초음파 검사에 대한 설명으로 거리가 먼 것은?

① 조영제를 이용한 검사가 가능하다.
② 실시간 (real time) 영상을 얻을 수 있다.
③ 정기적인 추적 검사로 적합하다.
④ 검사자에 따른 정확도의 차이가 적다.
⑤ 병상에서 바로 검사를 할 수 있다.

2023년 담당 염헌규

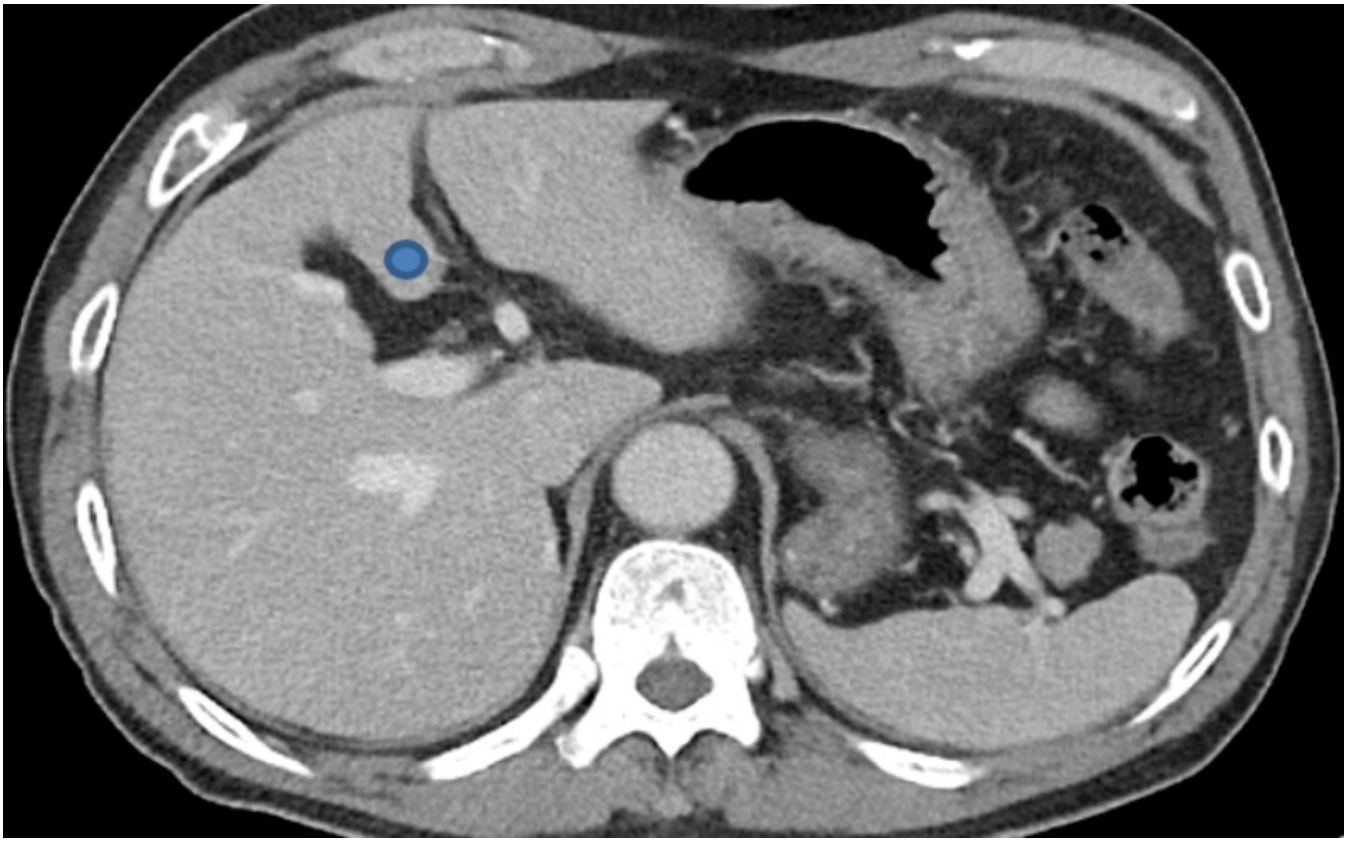
2023년 시험 30번

3. 복부 초음파 검사에 대한 설명으로 가장 거리가 먼 것은?

① 전리 방사선과 무관하다.
② 단면 영상을 얻을 수 있다.
③ 정기적인 추적 검사로 적합하다.
④ 검사자에 무관하게 객관적인 검사 결과를 얻을 수 있다.
⑤ 이동이 불편한 환자의 경우 병상에서 바로 검사를 할 수 있다.

2023년 시험 42번

4. 표시한 원이 위치한 간 분절의 이름은?



① 외측상분절 (S2)
② 미상엽분절 (S1)
③ 내측분절 (S4)
④ 후상분절 (S7)
⑤ 전상분절 (S8)

2022년

2022년 시험 21번

5. 다음 진단 방법 중 전리방사선과 무관한 진단 방법은?

① Doppler 초음파 검사
② 일반 X-선 촬영
③ 투시 검사
④ CT 검사
⑤ 직접담도조영술

2022년 시험 35번

6. 간을 8 개의 분절로 나눌 때 그 경계를 이루는 구조물이 아닌 것은?

① 좌간정맥 (left hepatic vein)
② 하대정맥 (inferior vena cava)
③ 우간정맥 (right hepatic vein)
④ 우전문맥 (right anterior segmental portal vein)
⑤ 담낭 (gallbladder)

2021년

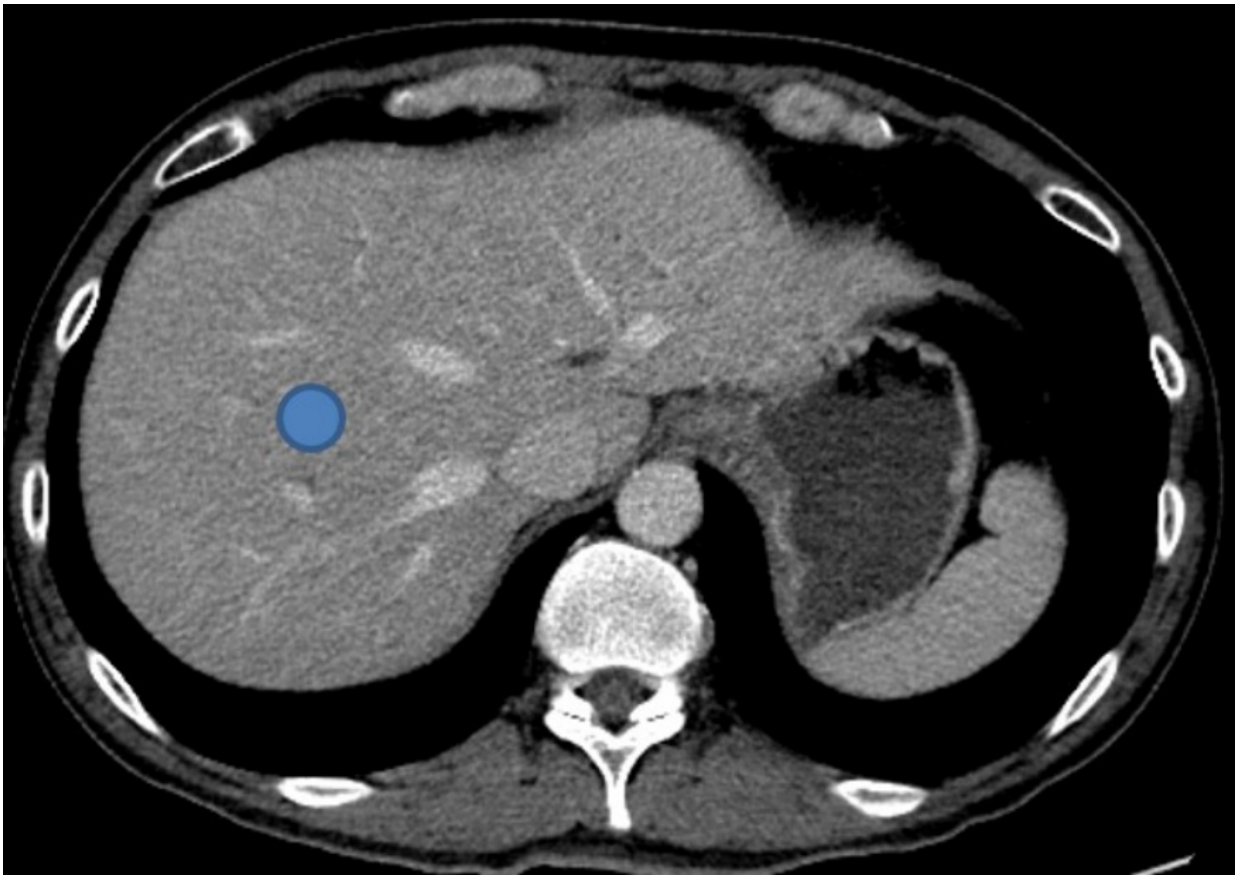
2021년 시험 11번

7. 간 세포암 위험군 환자에서 정기적인 간 검사로 가장 적합한 영상진단 도구는?

① 전산화 단층촬영 (CT)
② 자기공명영상 (MRI)
③ Plain X-ray 촬영
④ 초음파 검사 (Ultrasonography)
⑤ 투시촬영 (Fluoroscopy)

2021년 시험 46번

8. 표시한 원이 위치한 간 분절의 이름은?



① 외측상분절 (S2)
② 미상엽분절 (S1)
③ 내측분절 (S4)
④ 후상분절 (S7)
⑤ 전상분절 (S8)

2020년

2020년 시험 71번

9. 간세포암 위험군 환자에서 정기적인 간 검사로 가장 적합한 영상진단 도구는?

① 전산화 단층촬영 (CT)
② 자기공명영상 (MRI)
③ 단순복부촬영 (plain abdomen)
④ 초음파 검사 (Ultrasonography)
⑤ 투시촬영 (Fluoroscopy)

10. 복부 CT 영상이다. 간의 병변이 위치한 간 분절의 이름은?



① 미상엽분절 (S1)
② 외측상분절 (S2)
③ 내측분절 (S4)
④ 전상분절 (S8)
⑤ 전하분절 (S5)